

Paciente de 68 anos, obeso, hipertenso e diabético, internado na unidade de terapia intensiva – UTI por dois meses devido cardiopatia e necessidade de hemodiálise, evoluindo com extensas feridas glúteas de decúbito – grau 3, com necrose e infecção bacteriana secundária (*Proteus spp* sensível apenas aos carbapenêmicos).

Foi realizado desbridamento cirúrgico, curativo diário com Saf-Gel (Hidrating Dermal Wound Dressing with Alginate, mudança de decúbito de 2/2h, otimização da alimentação, uso de meropenem por 14 dias e 45 sessões com câmara hiperbárica, evoluindo com intensa melhora (figuras de 1 a 8) em três meses de tratamento,” **sem necessidade**” de cirurgia plástica para enxerto de pele.

É importante enfatizar a prevenção das feridas de decúbito nos pacientes acamados e com comorbidades, também otimizando o tratamento destas feridas após o seu surgimento, com mudanças de decúbito, curativo diário com produtos eficazes, dieta adequada, antibioticoterapia correta e se possível, terapia com câmara hiperbárica, a qual acelera a recuperação das feridas de decúbito.

Figura 1



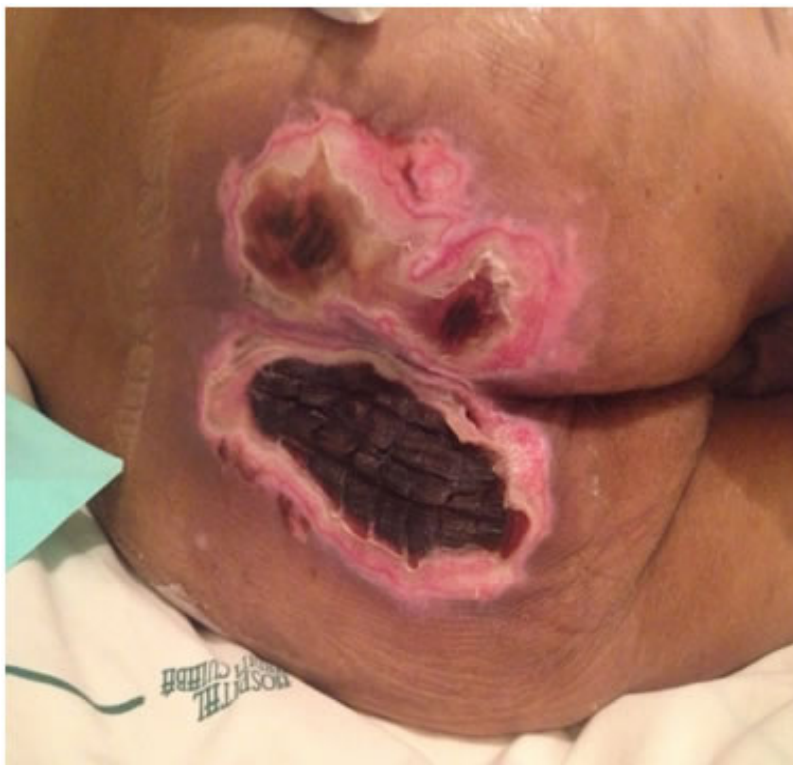

Figura 2



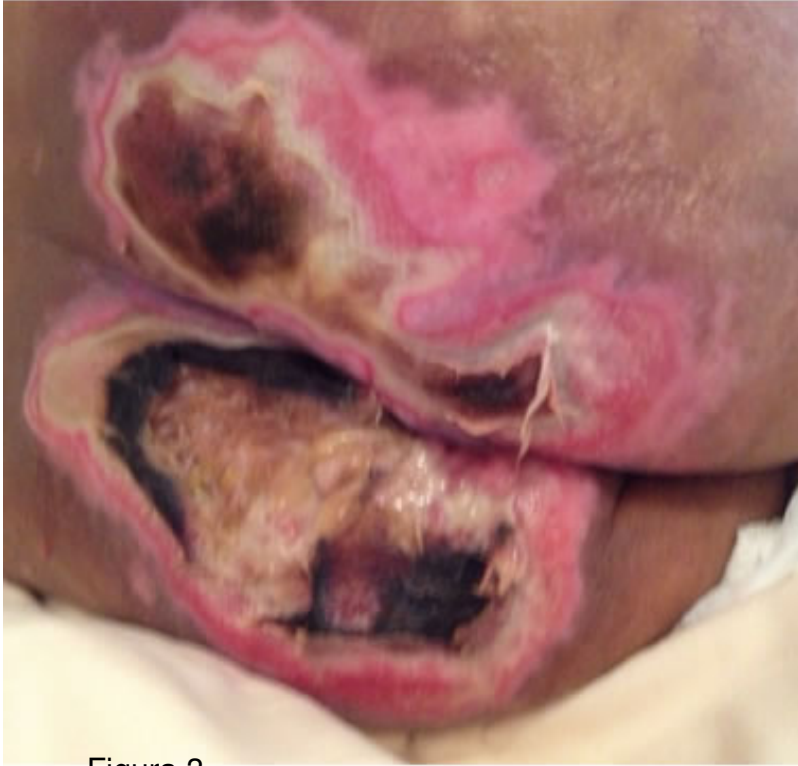

Figura 3



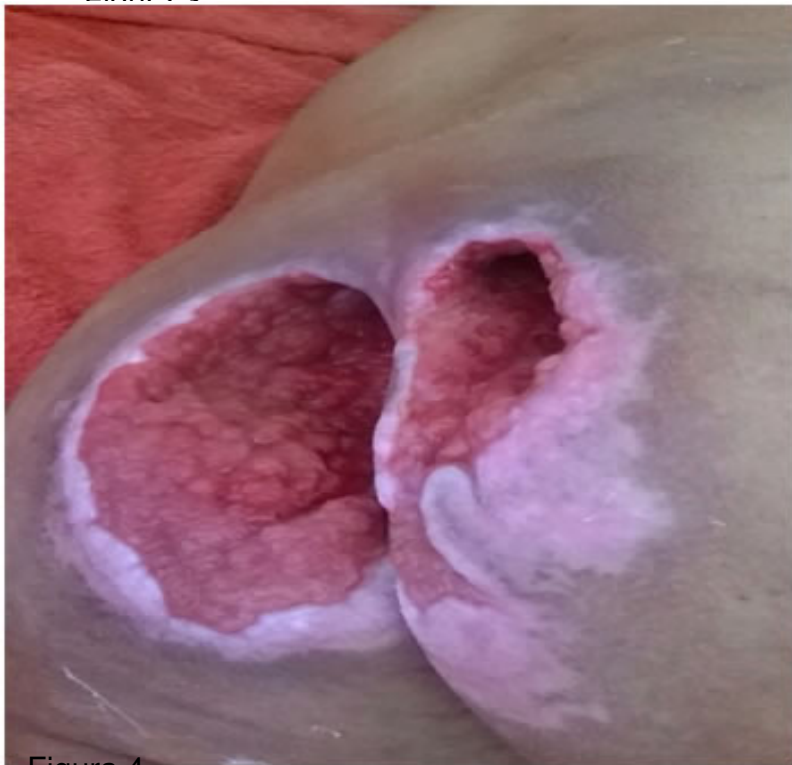

Figura 4



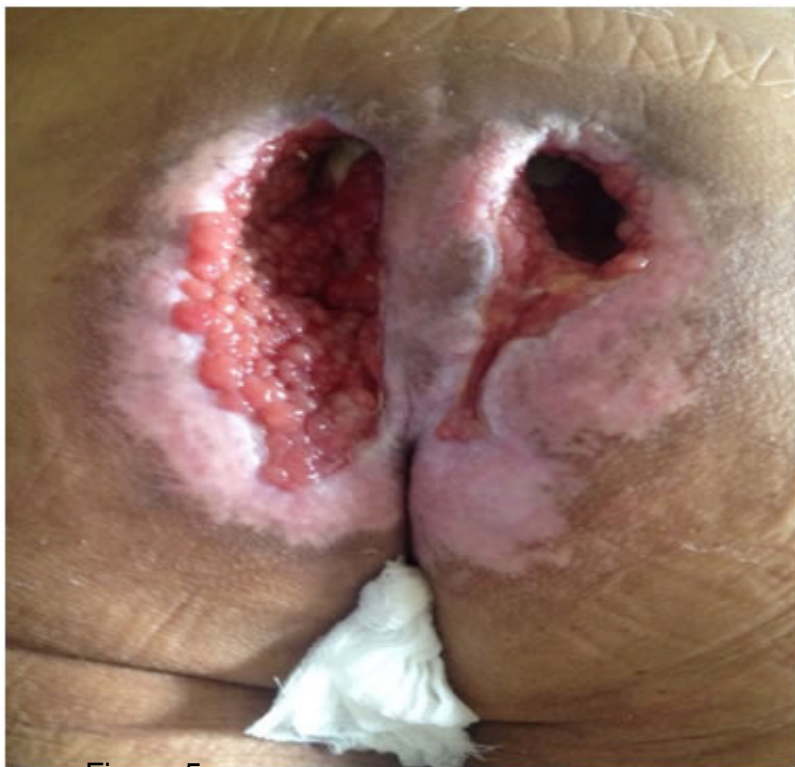

Figura 5



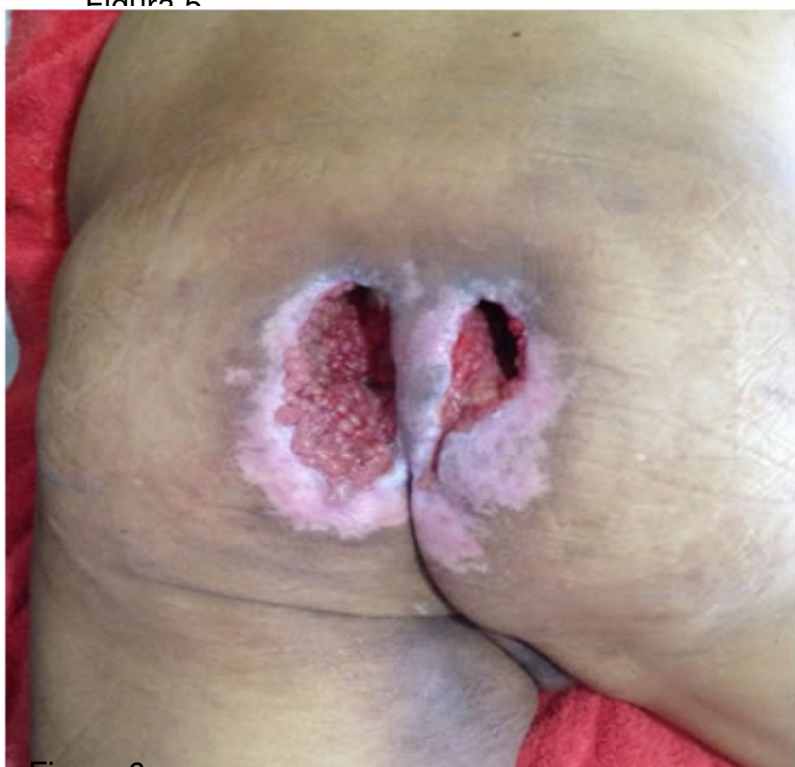

Figura 6



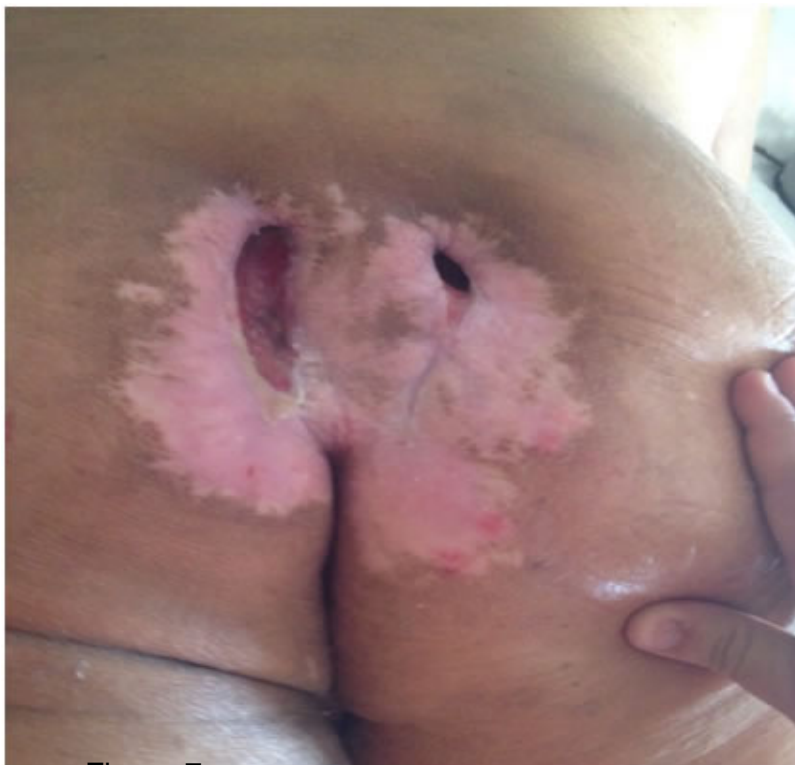

Figura 7



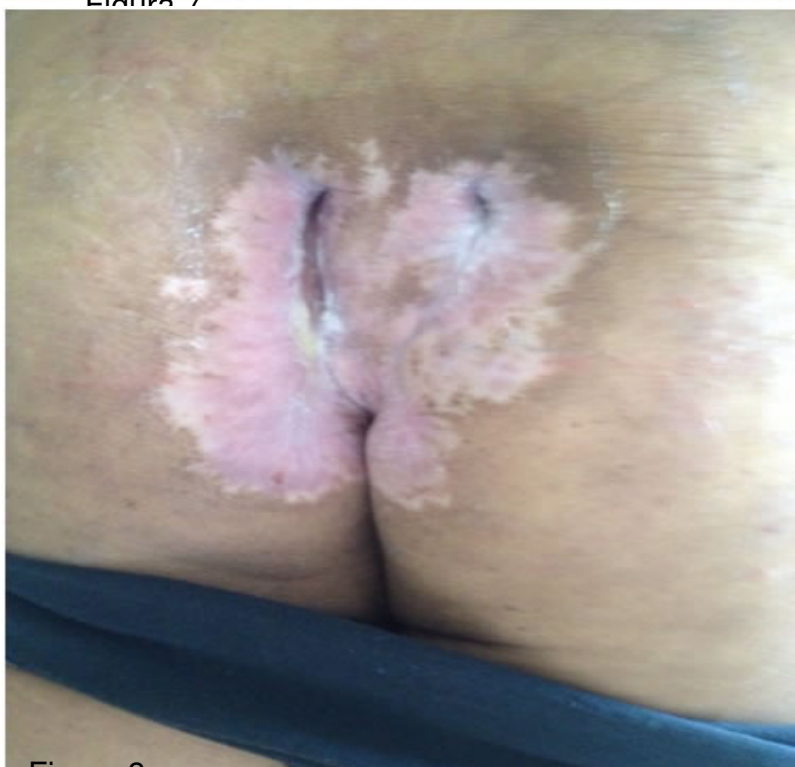

Figura 8

